

Jentink 24 - 1708

Hingst, Född 11/5 2024, e: Readly Express u: Pantholops

Ovannämnda häst har opererats för en lösa benbitar den 5 februari 2025.

Hasled VB: Stort fragment på skankbenets mellersta ås borttaget,
upprensning av grund underliggande defekt.

Kotled VB: Borttagning av stort lateralt hörnstödsfragment.

Kontrollröntgen visar 2 mindre, ca 3x3 mm fragment i mjukdelarna som inte kunde lokaliseras. Bedöms inte ha någon negativ effekt på ledens framtida funktion.

Hasled HB: Borttagning av ordinära fragment på mediala malleolen samt skankbenets mellersta ås.

Kotled HB: Leden inom normala gränser, lateralt ses en defekt i kotbenet, inget fragment lokaliserbart.

Lederna var fina i övrigt.

Prognosen för hästen är god.

Stav den 15 maj 2025



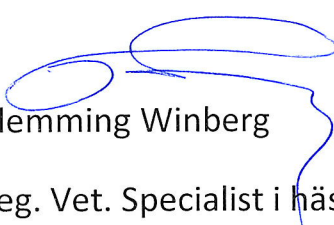

Flemming Winberg

Leg. Vet. Specialist i hästens sjukdomar