

Häst **Gizelliore**

ID 87653

Vår ref

Ägare 58117

Reg nr 19-2696

Gustaf Croon

Ved & Trav i Gustafs AB

Ras Vbl trav

556429-8924

Typ Trav

Adress Vattugränd 8a

Kön Sto

Försäkringsbolag / Försnr

78330 Säter

Född 2019.01.01

Agria

Tel M 0705569435

1834352-002-005

Tränare

Direktreglering

Sid 1/1

Anamnes

Inkom för operation hasled BB samt kotled VB enligt tidigare undersökning. RTG-bilder bifogade.

Diagnoser**Medskickat**

- 1 Inflammation hasled BB
- 2 Benfragment hasled BB
- 3 Artroskopi kotled VB

2020-05-27

Journal

AT ua. RTG visar benfragment TIR hasled BB samt lateralt kotled VB, minimalt benfragment samt defekt kotben.

Artroskopi hasled BB samt kotled VB, allmän anestesi, ryggläge.

Laterala portaler kotled VB, defekt kotben lokaliserad, inget benfragment, visualiserat medial sida, inget benfragment, fina broskytör.

Hasled BB, dorsomedial samt dorsolateral portal, omfattande inflammation, synovit i båda haslederna. Manuellt avlägsnat benfragment TIR hasled BB, kuretterat underminerat ben, broskytör fina. Riklig urspolning av lederna.

Samtliga portaler suturerade 2-0 prolene.

Vila i box/sjukhage i 14 dagar. Bandagerat till stygntagning om 14 dagar. Byt bandage vid behov. Ge novaquin en gång dagligen i munnen enligt vikt i 5 dagar. Kontroll av temp samt eventuell hälta eller svullnad. Efter stygntagning vila i ytterligare 4 veckor i hage. Kontakta kliniken om problem.

2020-05-29

Journal

Scannat finns, AR2020MAY27-9_27_15.pdf.

SLAKTKARENS:

Startkarens gäller i enlighet med respektive förbunds regler.

Om något oförutsett händer under icke ordinarie öppettid och som har samband med hästens behandling, ring 08-592 540 10. **Vid feber eller svullnad i behandlad led bör du ringa till kliniken omgående.**

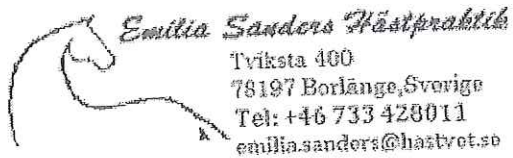

**Journalutskrift**

2020-05-17

Journalutdrag

Journalnummer:	12/6820	Ägare:	Rosén Tomas
Namn:	Gizzeliore	Pnr:	680123-1454
Djurslag:	Häst	Gatuadress:	Årsta 125
Ras:	Varmblod travare	Adress:	815 91 TIERP
Kön:	Sto	Telefon:	0739062629
Född:	2018-01-01	Telefon:	
Försäkringsbolag:	Ej Angivet	E-post	
Röntgen nr:			
Vikt:		Datum:	
Kommentar:			

Vårdtillfälle 1 2020-05-13 Emilia Sanders Hästpraktik AB - Veterinär esa

Besökreg: 2020-05-13 18:28 Utskriven:

Diagnos 1: SR11112, Osteokondros i tibia/fibula med ledmus

Diagnos 2: SK11112, Osteokondros med ledmus i falangben 1 (kotben)

2020-05-17**Anamnes**

Fri rtg inför auktion.

// esa

Status

Ausk hjärta u.a

Lätt ökad galla hasleder bb.

// esa

Röntgen

FRI röntgen

VF kotled DP: inom normala gränser

HF kotled DP: inom normala gränser

VF kotled LM: inom normala gränser

HF kotled LM: inom normala gränser

VB kotled LM, DLMO, DMLO: litet fragment POF med en depression i hörnstödet.

HB kotled LM, DLMO, DMLO: inom normala gränser

VB hasled DP, DMLO: OCD fragment TIR.

HB hasled DP, DMLO: OCD fragment TIR.

Bedömning: se ovan

Åtgärd: Rekomm att ta ut fragmeneten ur lederna .

Emilia Sanders-Mattsson

Leg. Vet , DVM

Specialist i hästens sjukdomar

// esa