Besiktning begärd av		Annan, vem?	
☒ Säljare	☐ Köpare		
Ägarens namn Possible Horse's AB, Stöde			
Utdelningsadress Hemgraven 128			
Postnr och ortnamn 860 13 Stöde			
Hästens namn Queen's P.Hill		Ålder 7,5 år	Kön Sto
		Ras Ubl. häst	Färg Mörkbrun
Tecken på huvudet		Tecken på bål Chip 98574/001128755	
Tecken på vänster fram	Tecken på höger fram	Tecken på vänster bak	Tecken på höger bak
		Oregelbunden vit kanarad med svarta fläckar	
1. Allmäntillstånd		Hull ☒ Normalhull ☐ Överhull ☐ Under normalhull ☐ Mager Temperament ☒ Normalt ☐ Nervös ☐ Opålitlig ☐ Slö Kroppsstorlek ☐ Normal ☐ Större än normalt för rasen ☒ Mindre än normalt för rasen	
2. Synliga slemhinnor och palperbara lfk		Va	
3. Hud		Ungheistvärkar på mule	
4. Cirkulationsorgan		Va	
5. Respirationsorgan		Va	
6. Digestionsorgan, tänder, munhåla		Va	
7. Yttre könsorgan		Va	
8. Skelett, leder, senor, muskulatur		Va	
9. Hovstatus		Va	
10. Rörelser i skritt och trav		Va	
11. Eventuella andra iakttagelser		-	
Specialundersökning			
☐ Blod- och urinundersökning	☐ Fullständig tand- och munhåleundersökning	☐ Rektalundersökning	☒ Röntgen
Resultat av specialundersökning Se separat intyg			
Hästen är av undertecknad tidigare undersökt och behandlad för			
Övrigt, till exempel uppgift om behandling/åtgärd som bör företas. (Vid utrymmesbrist, fortsätt på baksidan)			
Ort och datum Sundsvall 11/9 2020		Veterinär Alina Silventoinen Leg. veterinär	



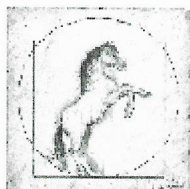

Bergsåkers
Hästklinik

Intyg
2020-09-11

Sida nr: 1

Russvägen 6, 857 52 Sundsvall
Journalnummer: 15/4245
Namn: Queen's P.Hill
Djurslag: Häst
Ras: Varmblodig travare
Kön: Sto
Född: 2019-05-06
ID.nr:
Försäkringsbolag: Ej Angivet
Försäkringsnr:

Ägare: Possible Horses AB
Gatuadress: Hemgraven, 128
Adress: 860 13 STÖDE

INTYG

Härmed intygas att hästen enligt ovanstående beskrivning har undersökts med röntgen avseende osteochondros.

Undersökningen omfattar

Kotleder fram: sidoprojektion
Kotleder bak: friprojicering av yttre och inre hörnstöd
Hasleder: dorsal friprojicering av inre malleolen
 sned friprojicering av tibias mellersta ås

Undersökningsresultat: utan påvisbara förändringar

Sundsvall 2020-09-11

Intygas av

Alina Silventoinen, leg. vet.